DEPARTAMETO DE POLICIA DE CESAR AREA DE SANIDAD CESAR

FORMATO UNICO DE AUTORIZACIONES

MBRE DEL E
DECES
CODIGO
62

ET/391

FECHA			GRADO	APELLIDOS Y NOMBRES DEL USUARIO	
DIA	MES	AÑO			
8	11	2019		**MIRA ACUÑA YASMID**	
TIPO FUNCIONARIO			CARNET N.	EDAD	DIRECCION IPS
BN			CC49716929	AÑOS	CARRERA 17 A NO16-17
Nº DE CONTRATO			UNIDAD PRESTADORA DEL SERVICIO		
23-7-20060-2019			**IMAGEN RADIOLOGICA Y DIAGNOSTICA S.A'S**		
TEL			SERVICIO SOLICITADO		
			AUTORIZACION DE :		
5891005			ECOGRAFIA TRANSVAGINAL		
3175170295					
			ORDEN VALIDA POR 60 DIAS		
			Sujeto de auditoria		
VALOR TOTAL			VALOR EN LETRAS		
MEDICO DE REFERENCIA			SELLO AUTORIZADO		FIRMA USUARIO

Hugo Alberto Martinez P.
Médico Cirujano
Unilibre - C.C. 7.
Auditor Médico

SANIDAD

AUTORIZADO

Yasmin Mira
49.716.929

IMAGEN RADIOLOGICA DIAGNOSTICA S.A.S.

824006480
DIR : Cra 17A No. 16-17 Valledupar - Cesar
PBX : (57) 5 589 10 05 Email: info@irdsas.com

ORIGINAL

Fecha : 12/11/2019
Hora : 08:51 a.m.
Página 1/1

Vence en 30 Días

CLIENTE DEPARTAMENTO DE POLICIA DEL CESAR

NIT 800140623 **Contrato:** 0229

DIRECCIÓN CL 14 15 78

FACTURA DE VENTA FVC 740327

12 nov 2019 08:53 a.m.

Código IPS 200010077901 **Plan** 0229

Paciente 49716929 YASMID YANETH MIRA ACUÑA Tipo: Cédula_Ciudadanía **Ingreso** 888270

Régimen Contributivo **Sexo** Femenino **Edad** 37 Años \ 3 Meses \ 10 Días **F. Nac.** 02/08/1982

Dirección VALLEDUPAR **Teléfono** 304 545 1266 **Estrato** GENERAL

Autorización ET391 **Fec Ingreso** 12/11/2019 **Facturador** 1067917477 - PAMELA HENAO HENAO

CÓDIGO	NOMBRE	CANT	VR UNIT	AJUSTE	VR PAC	VR ENT
	PROCEDIMIENTOS DE DIAGNOSTICOS					
881401	ULTRASONOGRAFÍA PELVICA GINECOLOGICA TRANSVAGINALMédico : 7593961 - OLMEDO RAFAEL SAMPER FAJARDO	1,00	$ 19.494,75	$ 0,25	$ 0,00	$ 19.495,00

VALOR SUBTOTAL DE SERVICIOS PRESTADOS	
VALOR CUOTA DE RECUPERACION	
VALOR ANTICIPO	
VALOR CUOTA DE RECUPERACION RESPONSABILIDAD DEL USUARIO	$ 0,00
VALOR DESCUENTO	$ 0,00
VALOR TOTAL ORDEN DE SERVICIO	$ 19.495,00

TOTAL: DIECINUEVE MIL CUATROCIENTOS NOVENTA Y CINCO PESOS CON CERO CTVS M/Cte.

CLINICA INTEGRAL DE EMERGENCIAS - LAURA DANIELA

900008328-1
CARRERA 19 # 14 - 47
Teléfonos: 5803535
VALLEDUPAR

PARTOS	0
CESAREA	II
ABORTOS	0
ECTOPICOS	0
MOLAR	0
OBITOS	0
MORTINATOS	0

SIGNOS VITALES

SIGNOS VITALES	PA:101/54 MMHG FC:64 LPM PESO:62 KG

EXAMEN FISICO

C.C.C	NORMOCEFALO
CARDIOPULMONAR	SIN ALTERACIONES , MAMAS SIMETRICAS SIN SALIDA DE SECRECION, SE PALPA ASA DE 0.5 CM A NIVEL DE CSE DE MAMA IZQUIERDA Y DERECHA
ABDOMEN	BLANDO, DEPRESIBLE NO DOLOROSO A LA PALPACION SUPERFICIAL NI PROFUNDA
GENITO URINARIO	NORMOCONFIGURADOS
EXTREMIDADES	SIN EDEMA
PIEL Y FANERAS	NORMOTERMICA
SISTEMA NERVIOSO CENTRAL	CONSERVADO

IMPRESION DX

IMPRESION DX:	QUISTE SIMPLE MAMARIOS BILATERAL ENDOMETRIOSIS?

INTERPRETACION / ANALISIS

INTERPRETACION / ANALISIS	PACIENTE QUIEN ACUDE A CONTROL GINECOLOGICO
PLAN DE MANEJO	PROGESTOGEL ECOGRAFIA TRANSVAGINAL CITA EN 6 MESES

Dr. LISMAR A. BRICEÑO S.
GINECOLOGA
RM: 08290

BRICEÑO SUAREZ LISMAR ADRIANA Ginecologia
08290

La Historia Clinica no lleva firma y sello teniendo en cuenta el artículo 18 de la Resolución 1995 de Julio 8 de 1999

IMAGEN RADIOLÓGICA DIAGNÓSTICA S.A.S.

FECHA: 12 DE NOVIEMBRE DE 2019.

NOMBRE : YASMID YANETH MIRA ACUÑA.
IDENTIF : 49716929.
EDAD : 37 AÑOS.
ESTUDIO : ECOGRAFIA TRANSVAGINAL.
ORDENADOR : DEPARTAMENTO DE POLICIA DEL CESAR

Se realiza ecografía transvaginal con transductor intracavitario de 7.5Mhz, evidenciándose:
Útero en AVF, aumentado de tamaño, heterogéneo, globoso, de bordes regulares, el cual mide 12.0cm x 5.2cm x 6.0cm, con tres imágenes nodulares a nivel de la cara anterior e inferior de útero, miden 1.5cm, 1.0cm y 1.4cm.
Cavidad endometrial secretora, mide 1.0cm.
El ovario derecho aumentado de tamaño, mide 5.2cm x 4.4cm x 4.2cm; para un volumen de 48.0cc, con una imagen quística, múltiples septos y ecos en su interior, mide 4.0cm, en relación a quiste complejo.
El ovario izquierdo no individualizado acorde con su antecedente quirúrgico.
No se evidencio líquido libre en fondo de saco al momento del estudio.

IMPRESIÓN DIAGNOSTICA:

- Miomatosis uterina.
- Quiste complejo de ovario derecho, que podría corresponder a quiste hemorrágico, cistoadenoma Vs endometrioma (IOTA B3).
- Status post-ooforectomía izquierda.
- Se sugiere correlacionar con clínica y estudios complementarios.

Atentamente;

DR. OLMEDO SAMPER.
Medico Radiólogo.
RM.165.
NP.

Valledupar Cesar - Carrera 17A No. 16-17 Hernando De Santana
PBX: 589 1005 / Celular: 350 860 6105
Sede La Jagua de Ibirico
Diagonal 1 No. 3A-173 Tel. 576 9786 / Cel. 315 243 8261
La Loma - Av. Principal Calle 10 No. 19-11
Tel. 553 3433 / Cel. 316 227 6924

Clínica Integral de emergencias
Laura Daniela

Servicio Humanizado por Vocación

Fecha: 18/6/15

Nombre: Yasmid Nuñez

Identificación:

Empresa: Nolvis Nayibel

Edad: 36 años Admisión:

Ecografia transvaginal



Carrera 19 N° 14 - 47 San Vicente - PBX: 580 35 35 - Valledupar - Cesar
Web. clinicaintegral.com.co

CLINICA INTEGRAL DE EMERGENCIAS - LAURA DANIELA

900008328-1
CARRERA 19 # 14 - 47
Teléfonos: 5803535
VALLEDUPAR

Afiliado

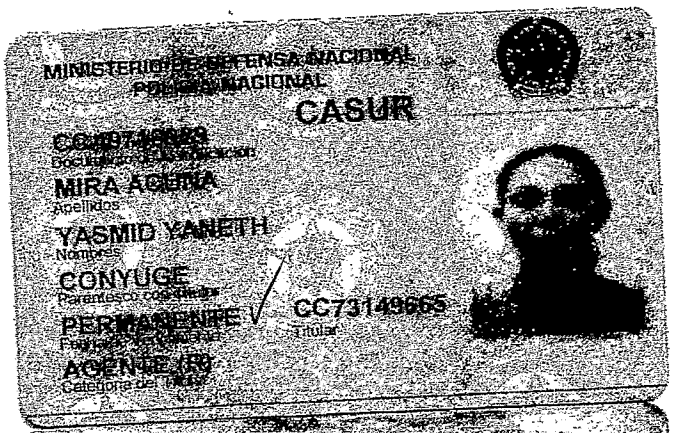
Nombre: MIRA ACUÑA YASMID YANETH
Identificación: CC 49716929 Id. Alterna:
Escolaridad: SECUNDARIA
Direccion: crr 5d n 39 92 barrio panama
Sede Afiliado: VALLEDUPAR
Contratante: POLICIA NACIONAL DE COLOMBIA

Sexo: Femenino Estado Civil: Casado
Edad: 36 Años F Nacimiento: 2.08.1982
Grupo Etnico: No Aplica
Zona: U Ciudad: VALLEDUPAR Telefono: 3045451266
Ocupacion: NO APLICA
Plan: POLI-G Regimen: Otro Vinculación Cotizante

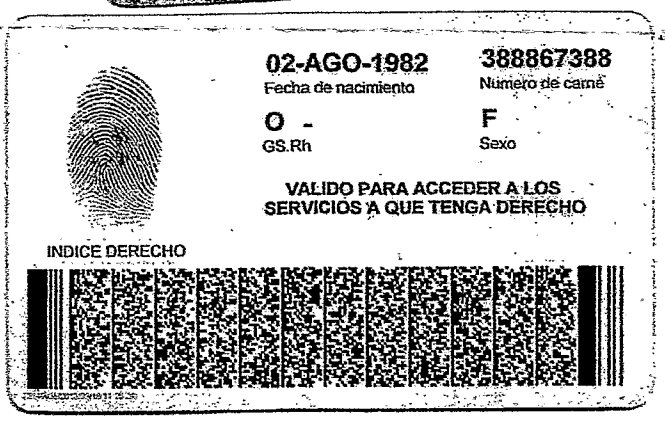
Fecha: 18.JUN.2019 16:02 EVOLUCION DE CONSULTA EXTERNA GINECO-OBSTETRA / I Consecutivo: 0200125202

DX: Z014 EXAMEN GINECOLOGICO (GENERAL) (DE RUTINA)
DX Rel.:
DX Rel2:
Id.Medico: 1232389663 Nombre:BRICEÑO SUAREZ LISMAR ADRIANA Especialidad: Ginecología

FINALIDAD DE LA CONSULTA	10- No Aplica
CAUSA EXTERNA	15-Otra
TIPO CONSULTA	02- Consulta Control
TIPO VALORACION	01- Consulta Por Ginecologia
ENFERMEDAD ACTUAL	
DESCRIPCION	PACIENTE DE 36 AÑOS DE EDAD, GESTA II, CESAREA II, QUIEN ACUDE A CONTROL GINECOLOGICO
ANTECEDENTES FAMILIARES	
MATERNO	MADRE VIVA HTA CRONICA
PATERNO	NIEGA
HERMANOS	NIEGA
ANTECEDENTES PERSONALES	
ALERGIAS	NIEGA
PATOLOGICOS	NIEGA
QX	LAPAROSCOPIA DIAGNOSTICA EN TRATAMIENTO DE FERTILIDAD CESAREA SEGMENTAREA EN EL AÑO 2007 POR EMBARAZO VALIOSO CESAREA SEGMENTAREA EN EL AÑO 2009 POR CESAREA ANTERIOR
OTROS	-
MEDICAMENTOS EN USO	NIEGA
HOSPITALIZACIONES ANTERIORES	NIEGA
FUR	14/6/2019
CICLOS	REGULARES
ECOGRAFIAS	13/6/2018: BIRADS 2. QUISTES SIMPLES BILATERALES DE MAMAS
LABORATORIOS	-
PLANIFICACION	-
CITOLOGIA	9/5/2019:SATISFACTORIA, NEGATIVA PARA LESION INTRAEPITELIAL
GRUPO SANGUINEO	O Rh+
TRANSFUSIONES	NIEGA
ANTECEDENTES OBSTETRICOS	-
GESTACIONES	II


MINISTERIO DE DEFENSA NACIONAL
POLICIA NACIONAL
CASUR
CC 73149665
Documento de Identificación
MIRA ACUÑA
Apellidos
YASMID YANETH
Nombres
CONYUGE
Parentesco con el titular
PERMANENTE
Fecha de expedición
AGENTE (R)
Categoría del grado
CC73149665
Titular


REPUBLICA DE COLOMBIA
IDENTIFICACION PERSONAL
CEDULA DE CIUDADANIA
49716929
NUMERO
MIRA ACUÑA
APELLIDOS
YASMID YANETH
NOMBRES
FIRMA


02-AGO-1982
Fecha de nacimiento
388867388
Numero de carné
O -
GS.Rh
F
Sexo
VALIDO PARA ACCEDER A LOS SERVICIOS A QUE TENGA DERECHO
INDICE DERECHO


FECHA DE NACIMIENTO 02-AGO-1982
VALLEDUPAR
(CESAR)
LUGAR DE NACIMIENTO
1.64
ESTATURA
O-
G.S. RH
F
SEXO
01-FEB-2001 VALLEDUPAR
FECHA Y LUGAR DE EXPEDICIÓN
REGISTRADOR NACIONAL
INDICE DERECHO
P<1200100<37096154<F<0049716929<20011026
0549301207B 01 101224056